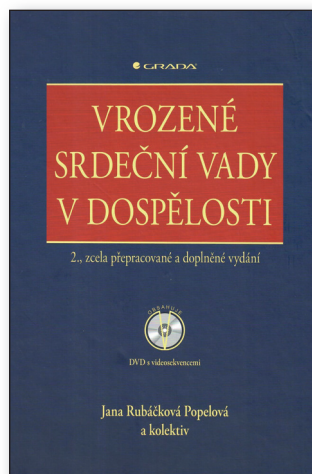




Jana Rubáčková Popelová a kolektiv: Vrozené srdeční vady v dospělosti

Praha: GRADA, 2019, 584 stran.

Vydání druhé, formát 203 × 258 mm, pevná vazba, barevný výtisk.

ISBN 798-80-271-0696-7.

Cena: 990 Kč.

První vydání tohoto titulu vyšlo v roce 2003

(GRADA, 2003, 334 s., ISBN 80-347-0451-X).

Autorka knihy doc. MUDr. Jana Rubáčková Popelová, CSc., je známa jako vrcholná odbornice v problematice vrozených srdečních vad u dospělých. A teď se rozhodla k druhému vydání tohoto úspěšného (a již dlouho vyprodaného) titulu. Druhé vydání je označeno jako doplněné a zcela přepracované. Jeho rozsah je oproti prvnímu vydání o 200 stran větší, zvětšil se nejen rozsah textu, ale i počet ilustrací.

K jeho napsání přizvala 17 spoluautorů, s výjimkou tří rehabilitačních odborníků a jedné radioložky, kardiologu a kardiochirurgu.

Odborný textový obsah knihy je schematicky rozdělen do dvou částí. Na část obecnou (87 s.) a část speciální (436 s.). Jednotlivé kapitoly obecné části jsou řazeny v tomto pořadí: 1. Kolik je vrozených srdečních vad v dospělé populaci? (4 s.), 2. Systém péče o dospělé pacienty s vrozenou srdeční vadou (6 s.), 3. Jaká je prognóza dospělých s vrozenou srdeční vadou (5 s.), 4. Přístup k nemocnému s vrozenou srdeční vadou (4 s.), 5. Vyšetřovací metody u dospělých s vrozenou srdeční vadou (12 s.), 6. Historie chirurgické léčby vrozených srdečních vad (10 s.), 7. Historie katetrizační léčby vrozených srdečních vad (4 s.), 8. Arytmie u vrozených srdečních vad v dospělosti (20 s.), 9. Srdeční selhání u VSV v dospělosti (6 s.), 10. Kvalita života dospělých s vrozenou srdeční vadou (4 s.), 11. Těhotenství u vrozených srdečních vad (12 s.) a 12. Genetické aspekty a patogeneze vrozených srdečních vad (10 s.).

Kapitoly speciální části jsou řazeny v tomto pořadí: 13. Defekt septa síní (24 s.), 14. Atrioventrikulární septální defekt (14 s.), 15. Otevřená tepenná dučej (10 s.), 16. Defekt komorového septa (18 s.), 17. Cyanotické VSV a Eisenmengerův syndrom (20 s.), 18. Fallotova tetralogie (32 s.), 19. Stenóza plicnice (16 s.), 20. Vrozené aortální vady a choroby aorty (44 s.), 21. Koarktace aorty (22 s.), 22. Ebsteinova anomálie trikuspidální chlopně (20 s.), 23. Transpozice velkých tepen (30 s.), 24. Vrozené korigované transpozice velkých tepen (18 s.), 25. Pulmonální atrezie (22 s.), 26. Dvojvrtková pravá komora (12 s.), 27. Dvojvrtková levá komora (1 s.), 28. Trikuspidální

atrezie (6 s.), 29. Syndrom hypoplastického levého srdce (8 s.), 30. Fontanovská cirkulace, totální kavopulmonální spojení (24 s.), 31. Truncus arteriosus, společný arteriální trunkus (10 s.), 32. Anomální návrat plicních žil (16 s.), 33. Vrozené anomálie koronárních tepen (20 s.), 34. Perzistující levostranná horní dutá žíla (6 s.), 35. Cor triatriatum (4 s.), 36. Poznámky k terminologii VSV (4 s.), 37. Nejčastější omyly a záludnosti u dospělých s VSV (16 s.), 38. Pohled anesteziologa na dospělé s vrozenou srdeční vadou (6 s.) a 39. Rehabilitace nemocných s vrozenou srdeční vadou (10 s.). Kapitoly Závěr (2 s.), Rejstřík (6 s.), Souhrn (2 s.) a Summary (2 s.) knihu uzavírají. Obsah knihy a Seznam zkratk (4,5 s.) jsou uvedeny před Obecnou částí.

Odborný text je bohatě a krásně ilustrován velmi kvalitními obrázky (echokardiogramy, angiogramy, obrázky CT, MR, schémata): jejich celkový počet je 659 (!) a 27 obsažnými tabulkami. Ke knize je přiloženo CD s více než 700 nahrávkami z vyšetření nejrůznějších vrozených srdečních vad, včetně smyček z vyšetření magnetickou rezonancí. Text je psán pěknou češtinou, neopakuje se, ani si neprotiřečí. Stanovené téma bylo vyčerpáno beze zbytku. Po informační stránce je aktuální.

Nakladatelství GRADA knihu vypravilo s mimořádnou pečlivostí i vkusem, text je bezchybný, obrazové reprodukce jsou vysoce kvalitní. V portfoliu knih nakladatelství GRADA z oblasti zdravotnictví náleží k nejlepším.

Komu knihu doporučit?

Určitě by neměla chybět v knihovně – nebo lépe – na pracovním stole jak ambulantních, tak klinických kardiologů, kardiochirurgů, rehabilitačních i lázeňských lékařů. Neocenitelnou pomocí bude i kardiologům-echokardiografistům a lékařům oddělení zobrazovacích metod.

Prof. MUDr. Jan Petrášek, DrSc.,

III. interní klinika 1. lékařské fakulty Univerzity Karlovy
a Všeobecné fakultní nemocnice v Praze, Praha,

e-mail: jvpetr@email.cz